

PORTADA



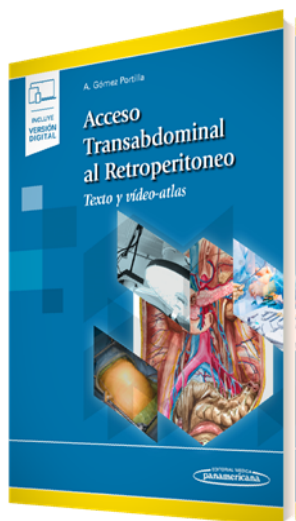

AUTORES

Alberto Gómez Portilla

TÍTULO

Acceso Transabdominal al Retroperitoneo

SUBTÍTULO

Texto y Vídeo-atlas.

CARACTERÍSTICAS TÉCNICAS

- EAN 9788491106470
- DIMENSIONES 21 x 28 cm
- PÁGINAS 206
- EDICIÓN 1
- ENCUADERNACIÓN Cartoné
- AÑO 2021

PUNTOS CLAVES

- Rica iconografía que incluye más de 300 figuras y más de 40 vídeos reflejo del quehacer diario en el tratamiento de este tipo de patologías.

DESCRIPCIÓN

En la actualidad, la patología del retroperitoneo se aborda de forma multidisciplinar por cirujanos de diferentes especialidades quirúrgicas.

Esta obra surge con la intención de servir de referente para aquellos profesionales interesados en el tratamiento quirúrgico de las enfermedades del retroperitoneo abdominal y pélvico.

Acceso Transabdominal al Retroperitoneo está dividida en dos secciones. Una primera sección dedicada a la anatomía, la instrumentación y la técnica quirúrgica y una segunda sección donde se desarrollan las maniobras quirúrgicas específicas y se profundiza en una selección de casos paradigmáticos.

Incluye además temas inéditos en la literatura científica:

- Una nueva clasificación anatómico-quirúrgica del retroperitoneo
- Una nueva técnica de grabación del acceso transabdominal al retroperitoneo
- La atención integral de la enfermería quirúrgica en la cirugía del retroperitoneo
- El arte de la separación quirúrgica y la cirugía “manos libres”
- Táctica y técnicas quirúrgicas aconsejadas en cirugía transabdominal al retroperitoneo.

Para facilitar la visualización de los vídeos relacionados con las técnicas descritas en el libro, se han introducido en el propio texto los códigos QR que llevan al lector a la visualización directa de los mismos.

TELÉFONO

(5255) 5025-0664

EMAIL

infomp@medicapanamericana.com.mx

DIRIGIDO A

La obra, fruto de la experiencia de más de 20 años del equipo quirúrgico multidisciplinar de tratamiento de la patología oncológica del Hospital Universitario de Árabá Sede Santiago (Vitoria), está dirigida a profesionales médicos en formación en cirugía general, oncología, urología, ginecología, cirujanos vasculares y traumatólogos, así como a profesionales de enfermería quirúrgica y otros especialistas quirúrgicos que quieran profundizar en la materia.

CONTENIDO

GENERALIDADES DEL ACCESO TRANSABDOMINAL AL RETROPERITONEO

- Recuerdo anatómico del retroperitoneo
- Técnicas y procedimientos de videograbación intraoperatoria
- Atención integral de la enfermería quirúrgica en la cirugía del acceso transabdominal al retroperitoneo
- Configuración del separador autostático con fijación a la mesa quirúrgica
- Táctica y técnica quirúrgicas aconsejadas

TÉCNICAS Y MANIOBRAS QUIRÚRGICAS DEL ACCESO TRANSABDOMINAL AL RETROPERITONEO

Acceso transabdominal al retroperitoneo derecho

- Metástasis suprarrenal derecha y en adenopatía retrocava por tumor renal de células claras derecho previamente tratado
- Mielolipoma suprarrenal derecho gigante
- Liposarcoma retroperitoneal derecho gigante con implicación renal
- Liposarcoma bien diferenciado con preservación renal
- Liposarcoma retroperitoneal en el paciente geriátrico
- Liposarcoma desdiferenciado con preservación renal. Resección ureteral y pieloplastia
- Tumor renal derecho con trombo intramural en la vena cava. Rafia primaria

- Tumor renal derecho con trombo intramural en la vena cava. Parche de pericardio

Acceso transabdominal al retroperitoneo izquierdo

- Mielolipoma suprarrenal izquierdo gigante
- Tumor renal izquierdo. Embolización inmediata prequirúrgica
- Mesotelioma del compartimento retroperitoneal superior izquierdo

Acceso transabdominal al retroperitoneo bilateral simultáneo

- Tumor fibroso solitario: tercera recidiva. Afectación intraabdominal y retroperitoneal
- Tumor renal izquierdo con metástasis suprarrenal derecha
- Tumor renal izquierdo con trombo intramural hasta la vena cava. Embolización inmediata prequirúrgica

Acceso transabdominal al retroperitoneo pélvico

- Acceso transabdominal al retroperitoneo pélvico por procesos patológicos frecuentes
- Acceso transabdominal al retroperitoneo pélvico por procesos patológicos excepcionales. Mielolipoma extraadrenal pélvico con trombosis cavoilíaca
- Acceso transabdominal al retroperitoneo pélvico con prolongación iliofemoral izquierda. Abordaje de Karakousis izquierdo por leiomioma parásito

TELÉFONO

(5255) 5025-0664

EMAIL

infomp@medicapanamericana.com.mx



SIEMPRE CONECTADOS CON LA SALUD

TELÉFONO

(5255) 5025-0664

EMAIL

infomp@medicapanamericana.com.mx