

PORTADA



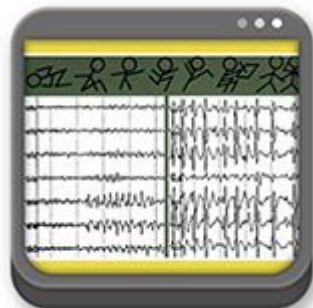

AUTORES

Natalio Fejerman (†) Roberto H. Caraballo

TÍTULO

**Epilepsias focales benignas**

SUBTÍTULO

En lactantes, niños y adolescentes

CARACTERÍSTICAS TÉCNICAS

- |                                  |               |
|----------------------------------|---------------|
| - EAN 9789500605755              | - DIMENSIONES |
| - PÁGINAS 280                    | - EDICIÓN 1   |
| - ENCUADERNACIÓN Versión Digital | - AÑO 2008    |

PUNTOS CLAVES

- Una magistral descripción de los aspectos clínicos y electrofisiológicos de las epilepsias benignas en lactantes, niños y adolescentes, comenzando con la epilepsia benigna de la niñez con espigas centrotemporales, que fue la primera en describirse y sigue siendo la forma más conocida y frecuente.
- El lector encontrará una exhaustiva y profunda revisión de los múltiples síndromes con una actualización completa de los datos hasta ahora publicados.
- Se pone especial énfasis en la forma benigna de epilepsia occipital, dado que aún se la reconoce en menor medida a pesar de que también es relativamente frecuente.
- Incluye los síndromes de convulsiones benignas del lactante cuya pertenencia al grupo de epilepsias focales benignas a menudo se rechaza, principalmente porque son de corta duración y muy benignas.

DESCRIPCIÓN

Este libro ofrece una oportuna y magistral descripción de los aspectos clínicos y electrofisiológicos de las epilepsias benignas en lactantes, niños y adolescentes, comenzando con la epilepsia benigna de la niñez con espigas centrotemporales, que fue la primera en describirse y sigue siendo la forma más conocida y frecuente. Desde entonces, se fueron agregando muchos otros tipos, y el lector encontrará una exhaustiva y profunda revisión de los múltiples síndromes con una actualización completa de los datos hasta ahora publicados. Se pone especial énfasis en la forma benigna de epilepsia occipital, dado que aún se la reconoce en menor medida a pesar de que también es relativamente frecuente. Un nuevo aporte es la inclusión de los síndromes de convulsiones benignas del lactante cuya pertenencia al grupo de epilepsias focales benignas a menudo se rechaza, principalmente porque son de corta duración y muy benignas. Éstas, por cierto, comparten la mayoría de las características clínicas y neurofisiológicas de las otras epilepsias benignas, excepto por la duración y la exclusión se explica solamente por el miedo aún evocado por la palabra epilepsia, elemento que no puede considerarse un argumento científico.

TELÉFONO

(5255) 5025-0664

EMAIL

infomp@medicapanamericana.com.mx

Cada síndrome se describe meticulosamente, y se hace una revisión sistemática de las características clínicas ictales e interictales, los hallazgos electroencefalográficos, los estudios diagnósticos necesarios, el diagnóstico diferencial con otras epilepsias idiopáticas y con otros síndromes relacionados. El libro trata con especial interés las evoluciones atípicas de algunos tipos de epilepsia focal benigna, como la epilepsia benigna atípica, el status epiléptico de la epilepsia benigna con espigas centrotemporales, el síndrome de Landau-Kleffner y el síndrome de espiga onda continua durante el sueño lento.

#### CONTENIDO

---

Parte I. Introducción	Epilepsia occipital benigna de la niñez de inicio temprano (Tipo Panayiotopoulos)
Definición de síndromes, tipos de crisis y espectro nosológico	Epilepsia occipital de la niñez de inicio tardío (Tipo Gastaut)
Excitabilidad cortical en epilepsias focales benignas	¿Existen otros tipos de epilepsias focales benignas en niños?
Parte II. Convulsiones del lactante familiares y no familiares	Evoluciones atípicas de epilepsias focales benignas de la niñez
Convulsiones benignas del lactante, familiares y no familiares	Epilepsias focales sintomáticas que imitan evoluciones atípicas de epilepsias focales benignas de la niñez
Convulsiones familiares benignas del lactante y coreoatetosis paroxística	Parte IV. Epilepsias focales idiopáticas del adolescente
Epilepsia focal benigna del lactante con espigas y ondas en línea media durante el sueño	Convulsiones focales benignas del adolescente
Parte III. Epilepsias focales idiopáticas de la niñez	Parte V. Epilepsias focales autosómico dominantes
Epilepsia benigna de la niñez con espigas centrotemporales	¿Existe un subgrupo de casos benignos en las epilepsias focales autosómico dominantes?